

13/08

108

OK

INDICADO POR: Dr. Carlos Leite

ACOMPANHAMENTO () CONSULTA

NS

APARECIDA SANTANA BORGES

IDADE: 68 PESO: 73 ALTURA: 1,53 PROFISSÃO: Advogada.

SINTOMAS: Sono fragmentado; Dorco; Acorda comada.

QUEIXAS: Déficit memória; Dorme mal; - peradelos (refocamento/queda)

MEDICAMENTOS: Rosuvastatina; Sildenafil. ↳ glicose - v. lembra

Desvenlafaxina (Depenol).

MÉDICO: Dr. Carlos Leite (cardio)

MARCAPASSO: () S () N / COMPANHEIRO USA MARCAPASSO: () S () N

EXERCÍCIO FÍSICO: 3x semana. pilates - musculação.

HORÁRIO DAS REFEIÇÕES: CAFÉ: ALMOÇO: LANCHE: JANTAR:

HORA QUE DORME: 23h HORA QUE ACORDA: 03h v. dorme mais,

COCHILLO () S () N DORME ACOMPANHADO: ~~() S~~ () N () EVENTUALMENTETEM FILHOS: ~~() S~~ () N / DORMEM NO QUARTO: ~~() S~~ () N PET NO QUARTO: () S ~~() N~~BEBIDA ALCOÓLICA: () S () X NA SEMANA ~~() N~~ ↳ 1x semana (neto)FUMO: ~~() S~~ () MAÇO/DIA () NÃO - PAROU A QUANTO TEMPO: parou há 22 anos

TIPO DE RESPIRAÇÃO: BANHEIRO/NOITE:

CIRCUNFERÊNCIA ABDOMINAL: CIRCUNFERÊNCIA PESCOÇO:

OVERLAP: MALLAMPATI: IAH: 45,4 SPO2:

PATOLOGIAS ASSOCIADAS: Rinite alérgica (hist/ nelo).

CIRURGIAS: (N) NASAL (N) AMIGDALECTOMIA

HIPERVENTILAÇÃO DA OBESIDADE:

COMORBIDADE: (N) RESPIRATÓRIA (N) ENDÓCRINA (S) CARDÍACA Dr. Carlos Leite

(N) ORTOPÉDICA (S) NEUROLÓGICA () OUTROS:

POLISSONOGRAMA COM CPAP: () S () N SPO2 C/ CPAP: PRESSÃO NO EXAME:

for uma crise de ausência em Abril/2025.

11/07/2025 ↳ Neurol. Dr. Pedro Álvares v. tem leve arqueamento

Sugere tratar sono.

Moliap Auto 4 a 10 cmH₂O.

Másc N30i (S).

28/07/25 P= 7,5 cmH₂O Pressão: 9,6 cmH₂O.

IAH = 6,0 e/h AO: 5,1 e/h

muco = 5h 58 min

fuge = 35 e/h min.

Demora dormir
boca seca; cetose; mal-haleAlvo Auto 6 a 8 cmH₂O.

Dra. Marta Solange Rampani

CRO-SP 19.594

Especialista em Prótese Dentária

Especialista em Disfunção Temporomandibular e Def Orofacial

Mestre e Doutora pela UNESP

Odontologia na Medicina do Sono (Certificada pela Assoc. Bras. Sono)

Odontologia ampliada pela Antroposofia

odontologia especializada

Ao Dr. Alain Dutra

Relatório de APARECIDA SANTANA BORGES - 65a

A paciente apresenta SAOS moderada (IDR= 15,4/h) e roncopia. Nos exames de avaliação qualitativa pôde ser observada perda na qualidade de vida evidenciando ainda mais a necessidade de tratamento (Epworth -sonolência diurna= 20, *normal até 9*; Chalder - fadiga = 6, *normal até 4*; Fletcher & Luckert - distúrbios do sono = 2,13, *normal até 1,0*).

Ao exame clínico as condições dentárias e periodontais, além da capacidade de avanço mandibular, não contraindicam o uso de AIOam (Aparelho Intra-Oral de avanço mandibular) que é considerado padrão ouro nesse tipo de patologia no grau apresentado.

Após análise de Documentação Ortodôntica específica será possível estabelecer se realmente será oportuna essa indicação e qual tipo de aparelho.

Fico assim no aguardo de seu consentimento para seguimento do tratamento.

Sem mais, à disposição.


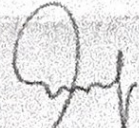

Dra. Marta Rampani
Cirurgiã Dentista
CRO-SP 19.594

São José dos Campos, 08 de Junho de 2022.

Rua Euclides Miragaia, 145 / 1208 - Helbor Downtown - Centro - CEP 12.245-820 - São José dos Campos, SP Fones: (12) 3921.2073 - 98823.2073 - marta.rampani@gmail.com